

Qual exame de imagem teve seu papel reforçado nas Diretrizes ACC/AHA de 2026 para refinar a estratificação de risco em pacientes com risco cardiovascular limítrofe ou intermediário?

- A) Ecocardiograma tridimensional
- B) Angiotomografia coronária
- C) Escore de cálcio coronariano (CAC)
- D) Ressonância cardíaca

[illegible]

Imagem: Solaci.org/

Qual exame de imagem teve seu papel reforçado nas Diretrizes ACC/AHA de 2026 para refinar a estratificação de risco em pacientes com risco cardiovascular limítrofe ou intermediário?

Resposta: C) O escore de cálcio coronariano (CAC) ganhou destaque como ferramenta para individualizar decisões terapêuticas quando ainda existe dúvida sobre o risco cardiovascular do paciente.

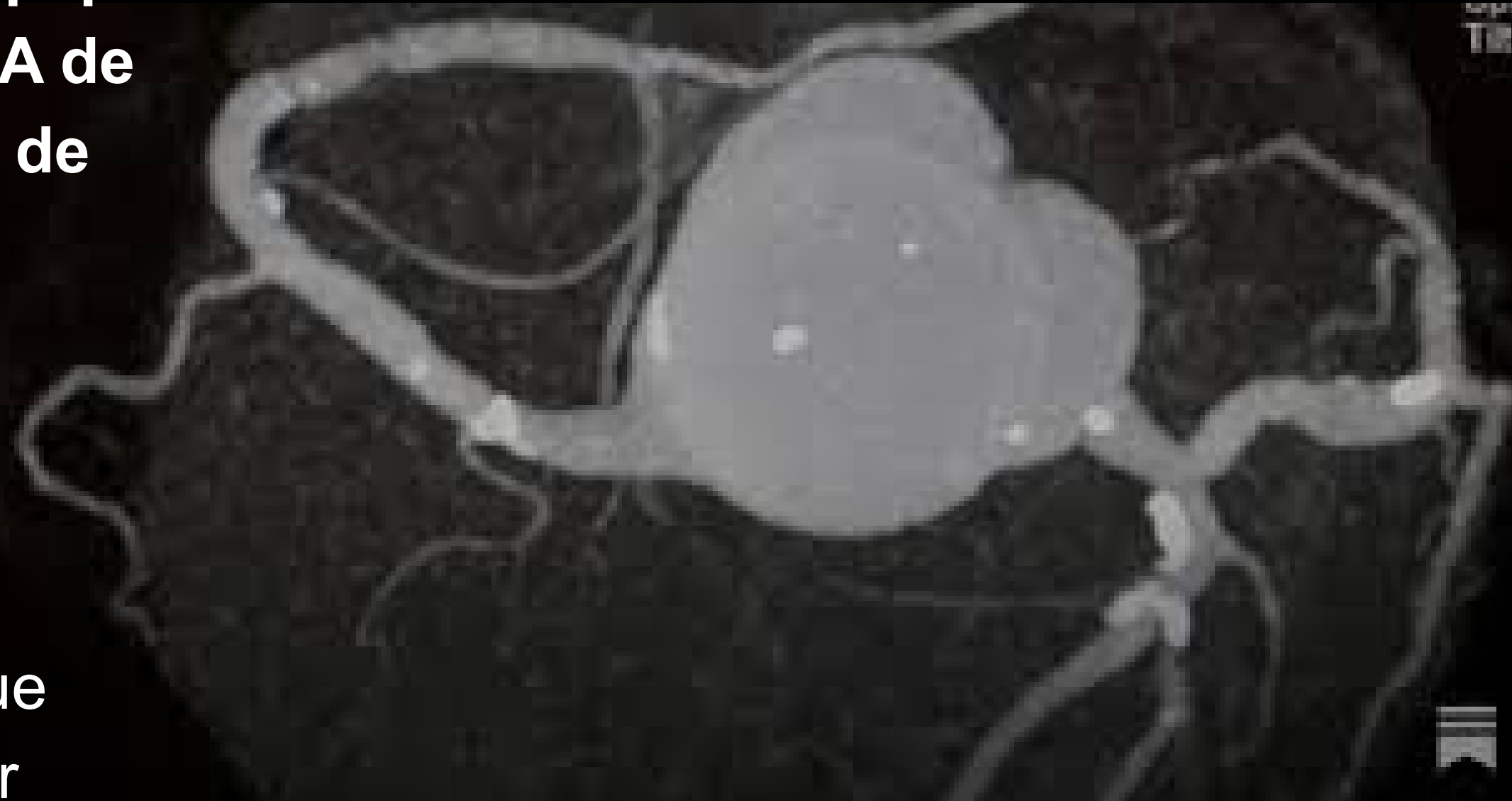

Imagem: news.dozeporoito

Para comprovar sua teoria sobre a circulação do sangue, William Harvey realizou dissecações e experimentos comparativos em diversas espécies animais. Qual das alternativas reúne apenas animais comprovadamente estudados por Harvey?

- A) Cães, serpentes, peixes e cervos.
- B) Cavalos, golfinhos, ratos e polvos.
- C) Estrelas-do-mar, camarões, águas-vivas e ouriços-do-mar.
- D) Pinguins, lagartixas, coalas e focas.

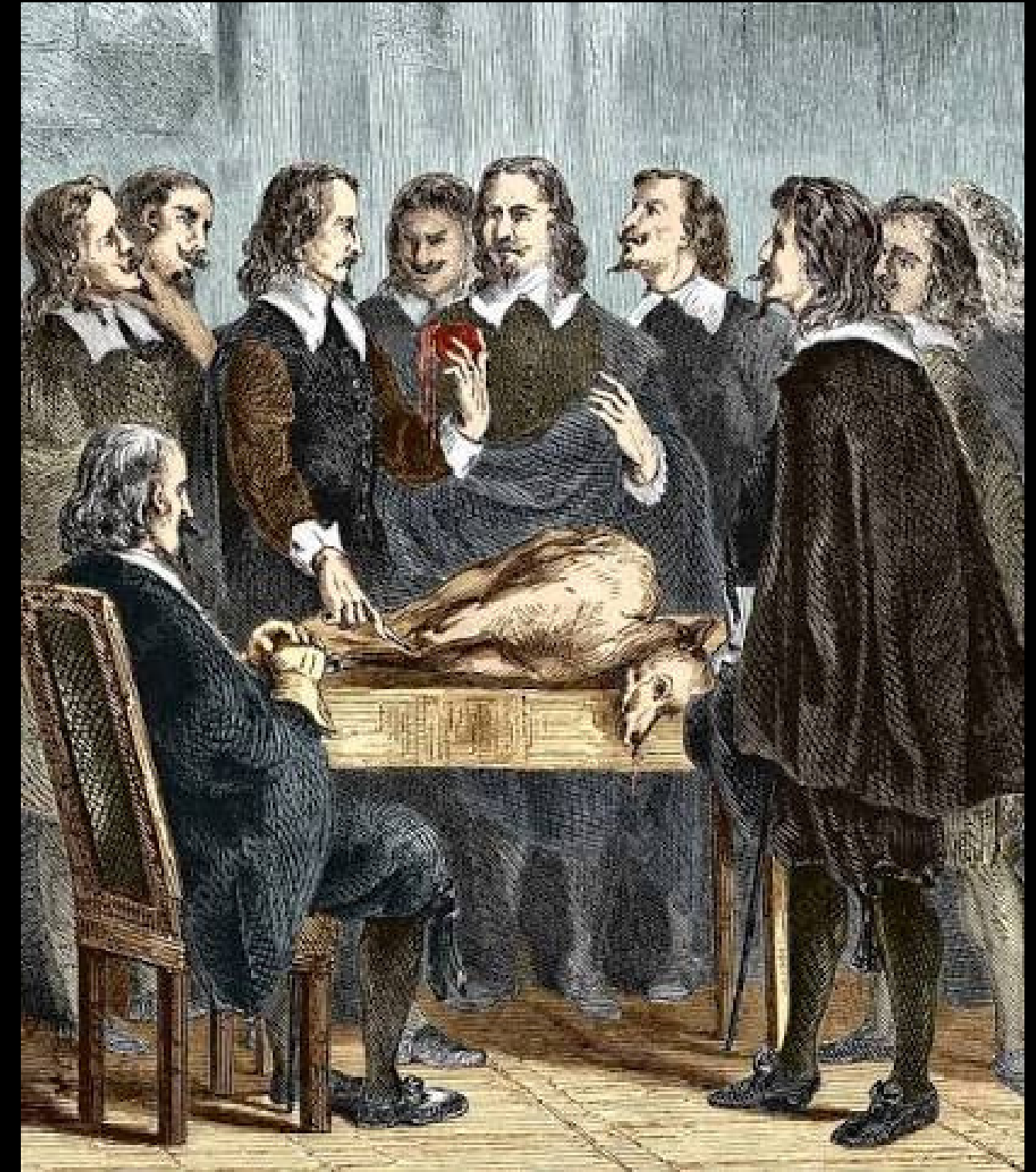

Imagem: Fotoarena

Para comprovar sua teoria sobre a circulação do sangue, William Harvey realizou dissecações e experimentos comparativos em diversas espécies animais. Qual das alternativas reúne apenas animais comprovadamente estudados por Harvey?

Resposta: A) Cães, serpentes, peixes e cervos. Harvey investigou o funcionamento do coração e da circulação em diversas espécies de mamíferos, aves, peixes e répteis. Seus estudos comparativos permitiram demonstrar que o sangue circula continuamente em um sistema fechado, independentemente da espécie analisada, estabelecendo um dos pilares da fisiologia moderna.

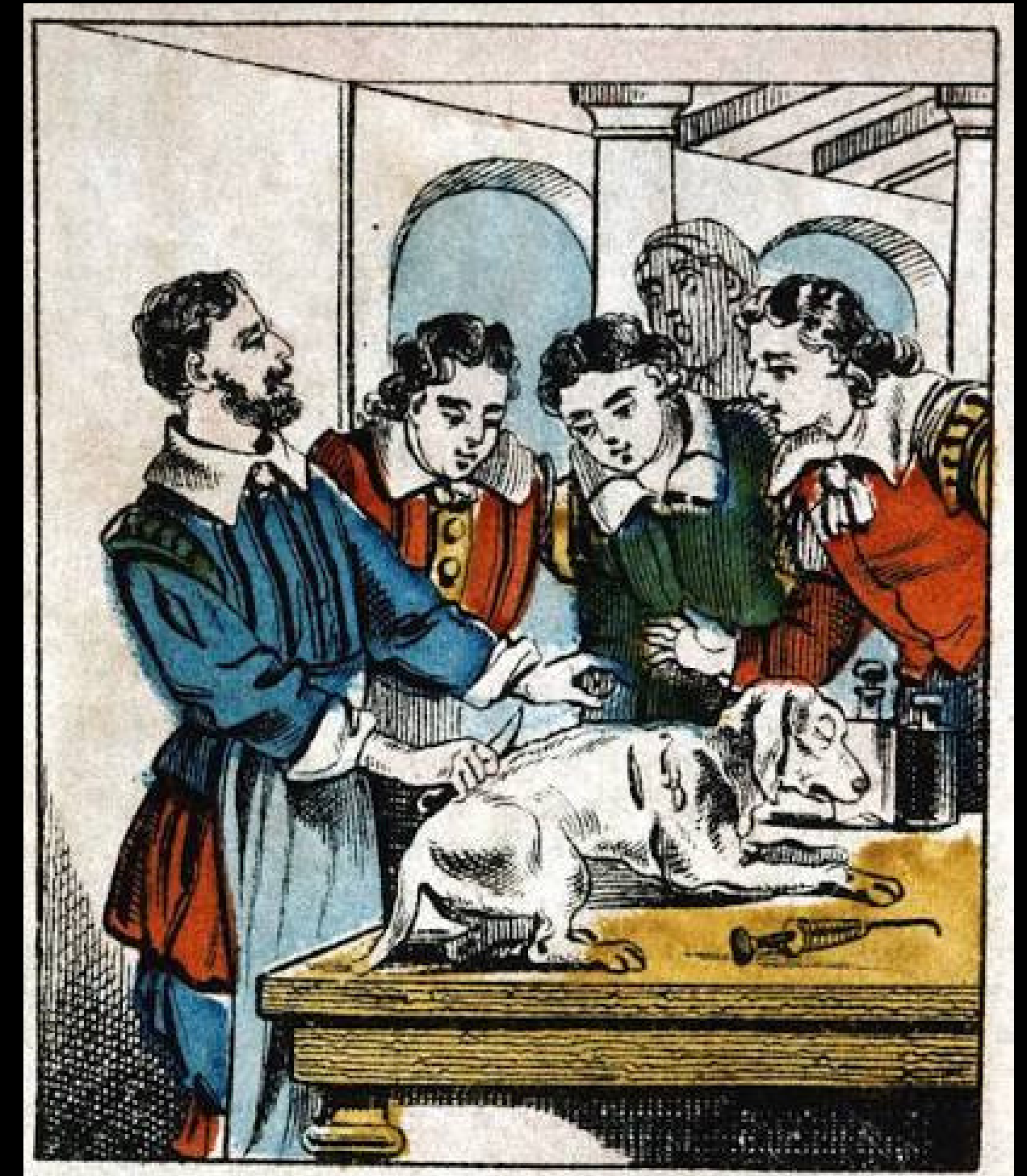

Imagem: fineartamerica

Na década de 1960, qual foi o principal objetivo da criação das primeiras Unidades Coronarianas (Coronary Care Units – CCUs)?

- A) Realizar angioplastias de emergência.
- B) Reduzir as mortes por arritmias após o infarto agudo do miocárdio.
- C) Desenvolver transplantes cardíacos.
- D) Monitorar apenas pacientes com insuficiência cardíaca.



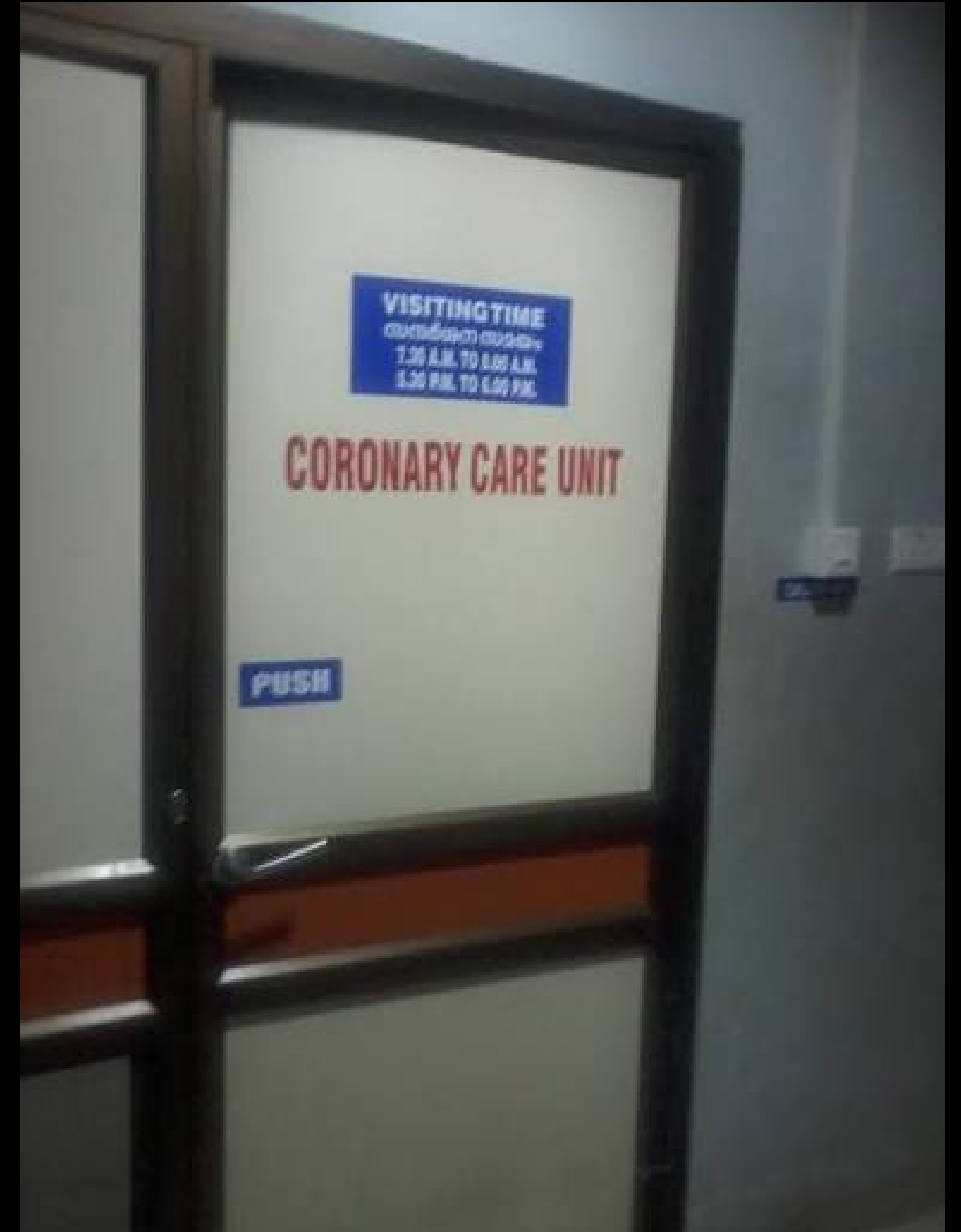

Imagem: Canva

Na década de 1960, qual foi o principal objetivo da criação das primeiras Unidades Coronarianas (Coronary Care Units – CCUs)?

Resposta: B) Reduzir as mortes por arritmias após o infarto agudo do miocárdio.

As primeiras CCUs reuniam monitorização contínua, desfibriladores e equipes treinadas para reconhecer e tratar rapidamente arritmias, principal causa de morte nas primeiras horas após o infarto.



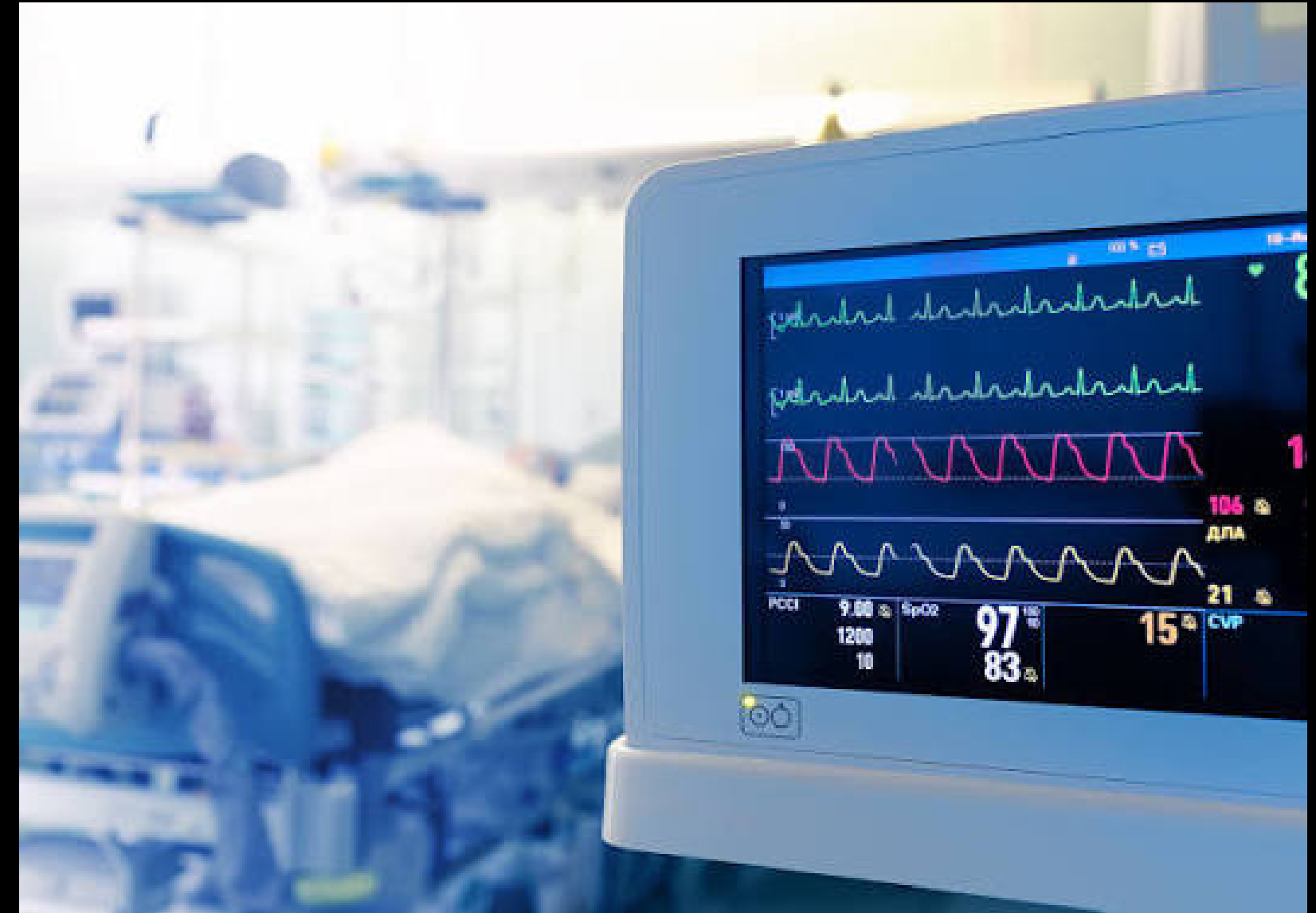

Imagem: Metropolitan Hospital

Em Iracema (1865), de José de Alencar, o coração é frequentemente utilizado como metáfora dos sentimentos e da coragem. Assinale a alternativa que apresenta um trecho autêntico da obra em que essa metáfora aparece.

A) "O coração de Iracema estremeceu como a folha da palmeira ao sopro da brisa."

B) "Seu coração batia mais forte que os tambores da guerra."

C) "O coração lhe bateu ansioso no seio."

D) "No coração da floresta morava a coragem de Iracema."

Imagem: L&PM Editores.

Em Iracema (1865), de José de Alencar, o coração é frequentemente utilizado como metáfora dos sentimentos e da coragem. Assinale a alternativa que apresenta um trecho autêntico da obra em que essa metáfora aparece.

Resposta: C) "O coração lhe bateu ansioso no seio. Em Iracema, José de Alencar utiliza o coração como símbolo das emoções, do amor e da inquietação dos personagens. A expressão "O coração lhe bateu ansioso no seio" é um trecho autêntico da obra e exemplifica o estilo romântico do autor, no qual o coração representa muito mais do que um órgão: é a expressão dos sentimentos humanos. Essa simbologia mostra como, muito antes da cardiologia moderna, o coração já ocupava lugar central na literatura e na cultura brasileira.

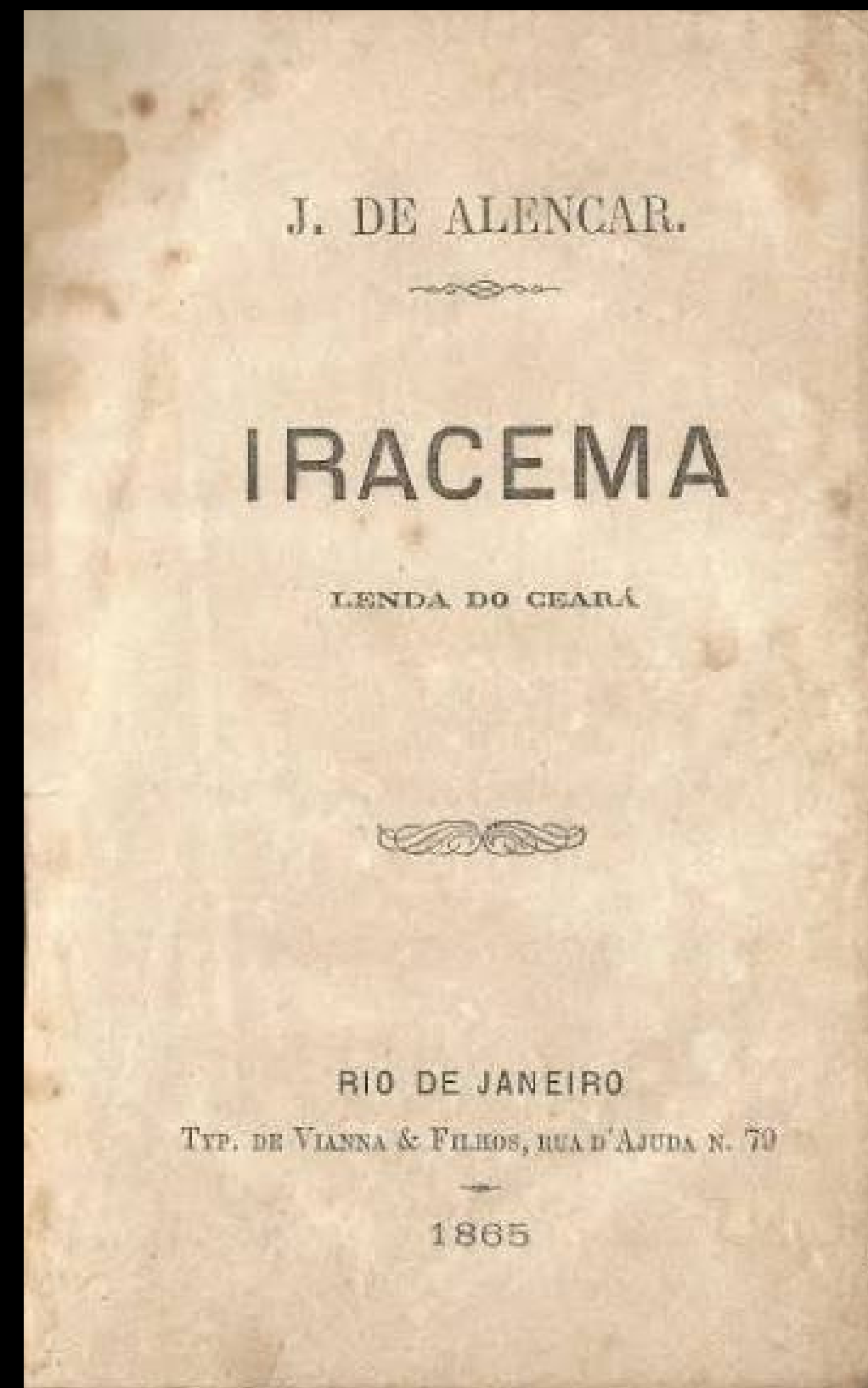

Imagem: Leilões Dubai.

**Autoridade internacional na
Doença de Kawasaki na
adolescência também demonstrou
talento artístico integrando o
conjunto Golden Girls (foto).
Como se chama essa médica?**

- A- Vanessa Guimarães
- B - Adriana Rodrigues Fonseca
- C - Andressa Mussi Soares
- D - Maria Cecília Knoll Farah



Imagem: Arquivo pessoal

Autoridade internacional na Doença de Kawasaki na adolescência também demonstrou talento artístico integrando o conjunto Golden Girls (foto). Como se chama essa médica ?

Resposta:

C - A Dra. Andressa Mussi Soares, uma das principais referências brasileiras e internacionais na Doença de Kawasaki e palestrante ativa sobre diagnóstico diferencial e tratamento da cardiopatia na infância e adolescência, é a antepenúltima Golden Girl (da esquerda para a direita)

